

Том 15 Номер 1 2016

январь – март 2016

ПРЕНАТАЛЬНАЯ ДИАГНОСТИКА

ISSN 2413-1458

УЛЬТРАЗВУКОВАЯ ДИАГНОСТИКА
ГЕНЕТИКА • БИОХИМИЯ
СИНДРОМОЛОГИЯ • АКУШЕРСТВО
ПЕРИНАТОЛОГИЯ



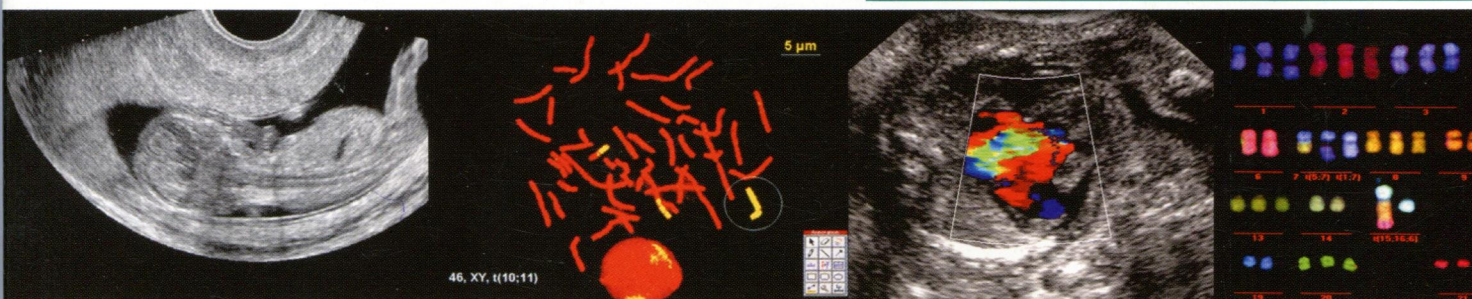

Официальный журнал Ассоциации врачей
ультразвуковой диагностики
в акушерстве и гинекологии

Издательство «Реальное Время»

Содержание

ПЕРЕДОВАЯ

Журналу «Пrenатальная диагностика» 15 лет!

М.В. Медведев

4

ОБЗОРЫ

Значение генетической и приобретенной форм тромбофилии в патогенезе задержки внутриутробного роста плода

Н.Ф. Кунешко, М.И. Кузнецов,**Я.В. Антимонава**

11

ОРИГИНАЛЬНЫЕ СТАТЬИ

Левопредсердный изомеризм: мультицентровой анализ 24 случаев пренатальной диагностики

М.В. Медведев, О.С. Романенкова, А.В. Беляев, А.Ю. Блинов, О.А. Грамматикова, В.В. Захаров, Е.Д. Лютая, Н.П. Марченко, А.К. Мешкова, Е.В. Потолова, А.А. Саренко, А.В. Сидорова, А.Р. Слепцов, Ю.В. Филипова, И.П. Цымбалова, Е.А. Шевченко, М.А. Эсетов

19

Ультразвуковая диагностика врожденной агенезии легких у плода: обзор литературы и два собственных наблюдения

Н.В. Машинец, В.Н. Демидов

26

Пrenатальная ультразвуковая оценка угла между стволом мозга и червем мозжечка. I. Нормативные значения

О.И. Козлова, М.В. Медведев

31

Пrenатальная диагностика аномального отхождения aberrантной (слинг) левой легочной артерии

С.И. Бурякова, Е.В. Николаева, М.Е. Свищева, Е.А. Корзникова

35

Первый опыт прогнозирования в 11–14 недель беременности и предупреждения преэклампсии и задержки роста плода с использованием аспирина

М.В. Медведев, П.В. Князев

39

Несиндромальная скафоцефалия: особенности диагностики

Р.С. Буркова, О.И. Гусева

44

ОБМЕН ОПЫТОМ

Настало время перехода с ИР на ПИ при оценке кровотока в маточных артериях во время беременности

М.В. Медведев, А.Ю. Блинов

48

Наружный профилактический акушерский поворот плода в ходе скринингового ультразвукового исследования в III триместре беременности

И.И. Рябов

52

Другой взгляд на пренатальную диагностику врожденного кистозно-аденоматозного порока развития легких

М.В. Медведев, О.С. Романенкова, Т.И. Титова

58

КЛИНИЧЕСКИЕ НАБЛЮДЕНИЯ

Внутригрудное расположение почки при левосторонней диафрагмальной грыже: обзор литературы и собственное наблюдение

В.Н. Демидов, Н.В. Машинец

64

Пrenатальная диагностика ранулы во II триместре беременности

М.В. Медведев, О.С. Романенкова, А.К. Малов, О.И. Гусева

69

Аноректальная атрезия, II триместр: отсутствие «мышечного комплекса промежности», декстрокардия и истинное приращение плаценты

А.Ю. Блинов

74

КОММЕНТАРИИ

К вопросу о возможностях новой технологии STIC Flow, или как количество «prenатальной живописи» наконец-то начинает переходить в качество

М.В. Медведев

79

Омфалоцеле, или заблудившаяся во времени эмбриональная физиологическая грыжа
Л.А. Хлевная, Т.В. Лысенко, К.В. Алехин, Л.Н. Головаха

83

Возможно ли установить пренатальный диагноз «агенезии легкого» при первом скрининговом ультразвуковом исследовании?

А.Ю. Блинов, Т.В. Лебедева, М.В. Медведев, Т.И. Титова

85