

Том 15 Номер 2 2016

апрель – июнь 2016

ПРЕНАТАЛЬНАЯ ДИАГНОСТИКА

ISSN 2413-1458

УЛЬТРАЗВУКОВАЯ ДИАГНОСТИКА
ГЕНЕТИКА • БИОХИМИЯ
СИНДРОМОЛОГИЯ • АКУШЕРСТВО
ПЕРИНАТОЛОГИЯ



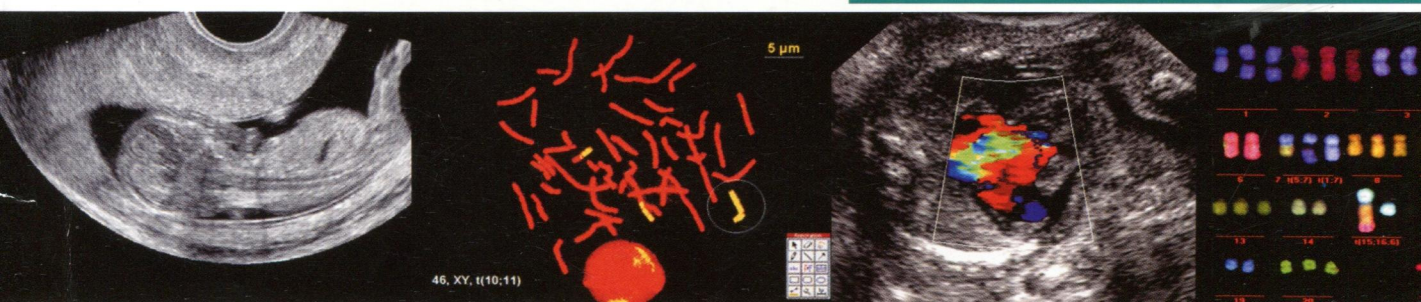

Официальный журнал Ассоциации врачей
ультразвуковой диагностики
в акушерстве и гинекологии

Издательство «Реальное Время»

Содержание

ПРЕРЕДОВАЯ

К вопросу о сроке установления пренатального диагноза неполной формы мальформации Денди – Уокера

О.И. Козлова 99

ОРИГИНАЛЬНЫЕ СТАТЬИ

Правопредсердный изомеризм: мультицентральной анализ 12 случаев пренатальной диагностики

М.В. Медведев, О.С. Романенкова, О.А. Грамматикова, В.В. Ежова, В.В. Захаров, Н.П. Марченко, А.Ю. Носова, А.Р. Слепцов, Е.А. Шевченко, М.А. Эсетов 102

Танатофорная дисплазия: возможности ультразвуковой пренатальной диагностики. Часть 1

М.А. Эсетов, А.М. Эсетов, Г.М. Бекеладзе, А.Н. Алиева 109

Четыре случая интралобарного легочного секвестра у плодов, абортированных во II триместре беременности

И.В. Новикова, Н.А. Венчикова, О.А. Тарлецкая, В.В. Томашева, Э.И. Мараховская, А.А. Лазаревич 115

Пренатальная ультразвуковая диагностика внутриутробной инволюции мультикистозной почки плода

Н.В. Машинец, В.Н. Демидов 121

Локализация плаценты относительно внутреннего зева во II триместре беременности: диагностическая значимость и влияние на исходы беременности

Н.Г. Михеева, Д.В. Бурьяк 127

Пренатальная диагностика запутывания петель пуповины при моноамниотической двойне

О.И. Гусева, Т.В. Панова 135

Новый маркер расчета риска при проведении скринингового ультразвукового исследования в I триместре беременности

Ш.М. Камалидинова 139

Инвазивная диагностика хромосомных заболеваний в I триместре беременности. Опыт республиканского специализированного центра медицинской генетики и пренатальной диагностики

Л.А. Хлевная, Н.В. Мазурик, Н.З. Малыхина, К.В. Алехин, Л.Н. Головаха 142

Нормативные показатели ширины полости прозрачной перегородки у плода во II триместре беременности

М.В. Медведев, О.И. Козлова 151

Изолированная лимфангиома средостения больших размеров у плода с летальным исходом: обзор литературы и собственное наблюдение

В.Н. Демидов, Н.В. Машинец 155

К возможности прогнозирования массы крупного плода в III триместре беременности за 1–10 нед до родов на основании одного ультразвукового исследования

Е.А. Деркач 160

КЛИНИЧЕСКИЕ НАБЛЮДЕНИЯ

Случай множественной легочной секвестрации у плода с мозаичной формой трисомии 20

И.В. Новикова, Н.А. Венчикова, О.А. Тарлецкая, Н.В. Серикова, Л.А. Савенко 164

Ранняя пренатальная диагностика микроцефалии

Ш.М. Камалидинова 169

Пренатальная диагностика изолированной агнатии

Е.Н. Маланина, Р.Р. Азизова 172

КОММЕНТАРИИ

Случай ультразвуковой диагностики терминального миелоцистоцеле у новорожденного

М.В. Кубрина, Т.Н. Мельник, О.В. Тарасова 175

К вопросу о сроках манифестации крестцово-копчиковой тератомы

А.К. Малов 178

Еще раз к вопросу об одном «эхографическом лице» двух разных врожденных пороков развития

А.А. Масякина 182