

К

Том 16 Номер 1 2017

январь – март 2017

# ПРЕНАТАЛЬНАЯ ДИАГНОСТИКА

ISSN 2413-1458

УЛЬТРАЗВУКОВАЯ ДИАГНОСТИКА  
ГЕНЕТИКА • БИОХИМИЯ  
СИНДРОМОЛОГИЯ • АКУШЕРСТВО  
ПЕРИНАТОЛОГИЯ



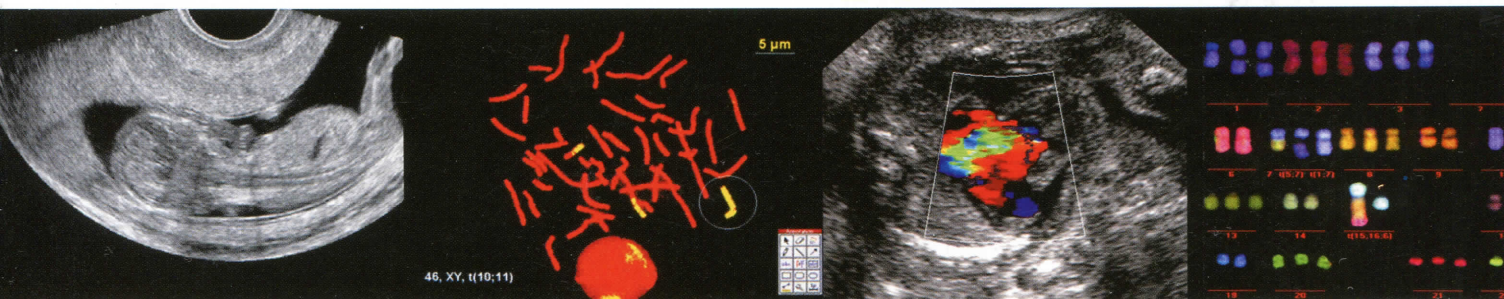

Официальный журнал Ассоциации врачей  
ультразвуковой диагностики  
в акушерстве и гинекологии

Издательство «Реальное Время»

## Содержание

## ОБЗОРЫ

- Методы прогнозирования дистресса плода в родах  
**И.Б. Манухин, Я.В. Антимонова,  
М.И. Кузнецов** 10

## ОРИГИНАЛЬНЫЕ СТАТЬИ

- Атрезия легочной артерии с интактной межжелудочковой перегородкой: мультицентровой анализ 21 случая пренатальной диагностики  
**М.В. Медведев, М.В. Кубрина, О.Л. Галкина, О.А. Грамматикова, А.Ю. Жерешты, В.В. Захаров, Н.П. Марченко, Е.В. Потолова** 15
- Ультразвуковой скрининг и катамнез эуплоидных плодов с аплазией/гипоплазией носовых костей  
**Н.П. Веропотвелян, А.А. Бондаренко** 22
- Танатофорная дисплазия: возможности пренатальной ультразвуковой диагностики. Часть 2. Дисплазия височных долей плода  
**М.А. Эсетов, А.М. Эсетов, Г.М. Бекеладзе** 32
- Дистальный артрогрипоз у плода  
**У.А. Струпенева, Е.С. Шабанова, И.М. Шевченко** 38
- Преждевременное закрытие овального окна: анализ клинических случаев и обзор литературы  
**А.В. Макогон, И.В. Андрюшина, Д.А. Киншт** 44
- Пренатальная диагностика OEIS-комплекса в I триместре беременности: анализ 2 клинических случаев  
**О.В. Чурсина, Т.В. Юдинцева** 55
- Пренатальная ультразвуковая оценка угла между стволом мозга и червем мозжечка. II. Мальформация Денди – Уокера, персистирующий карман Блейка и гипоплазия червя мозжечка  
**О.И. Козлова, М.В. Медведев, А.Ю. Блинов, М.А. Эсетов** 61

## КЛИНИЧЕСКИЕ НАБЛЮДЕНИЯ

- Пренатальная ультразвуковая диагностика атрезии легочной артерии в составе левопредсердного изомеризма  
**М.В. Медведев, М.В. Кубрина, О.С. Зарубина, Н.А. Алтынник, Н.В. Потапова** 66
- Редкий случай беременности в культе маточной трубы  
**В.Н. Демидов, Н.В. Машинец** 72
- Пренатальная диагностика синдрома Тричера Коллинза (челюстно-лицевой дизостоз)  
**Н.П. Марченко, Е.А. Шевченко, Т.В. Рожкова, О.В. Болдырева** 75
- Случай пренатальной диагностики гемимегалэнцефалии  
**О.Н. Кострицова, А.И. Лизогуб, А.И. Цехла, Е.В. Черноротова** 79
- Случай кистозно-аденоматозного порока развития легкого плода, ассоциированный с неблагоприятным исходом  
**С.В. Идимешева, Е.Г. Баженова, Ю.Ю. Короткова, Е.М. Козыренко, Е.Г. Трифонова, В.А. Ведерников, Т.Ю. Кан** 83
- Случай ранней пренатальной диагностики пузырно-аллантаисной кисты в сочетании с синдромом Эдвардса  
**М.А. Ивко, Т.Л. Серватович, Л.К. Побединская** 88

## КОММЕНТАРИИ

- К вопросу о пренатальной ультразвуковой диагностике сиреномелии при скрининговом ультразвуковом исследовании в 11–14 нед беременности  
**М.В. Медведев, Н.А. Алтынник** 91